

# Test radiológico

Vicente Salinas A., Solange Escobedo M., Rodrigo Palma C., Daniel Ríos Q.

*Centro deImagenología, HCUCH*

Paciente masculino de 23 años sin antecedentes conocidos. Durante práctica deportiva presenta trauma en rodilla derecha con mecanismo de torsión. Se realiza radiografía de rodilla frontal y lateral:



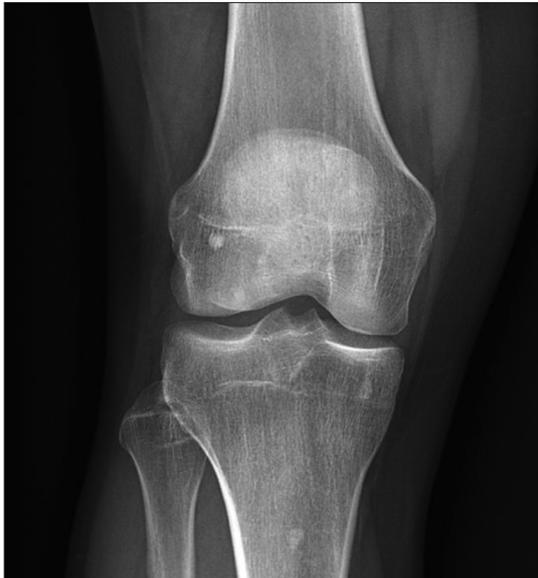

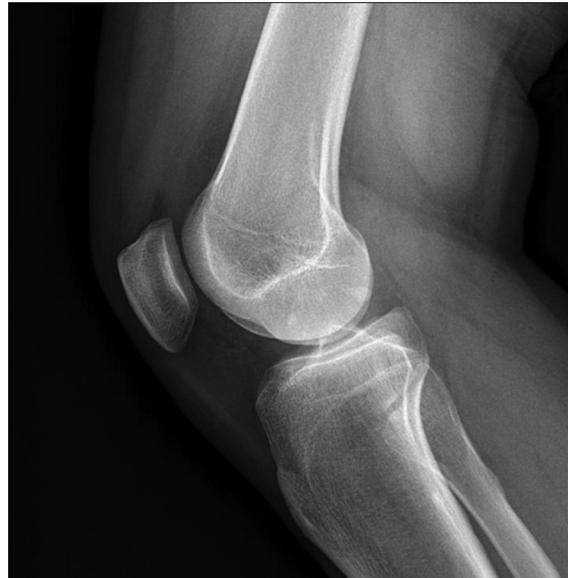

(Ver resultado en página 128)