

# Resultado test radiológico

Dr. Claudio Cortés A.

*HCUCH - Universidad del Desarrollo.*



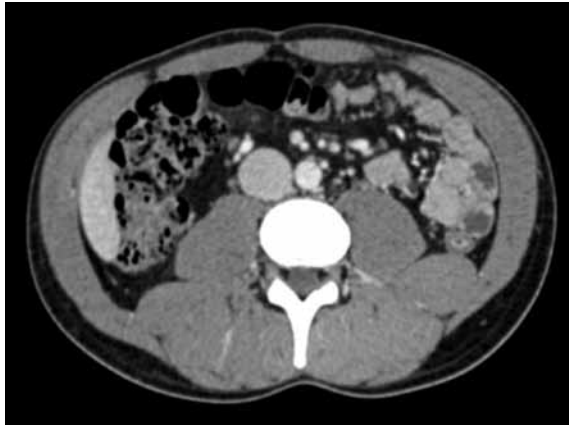

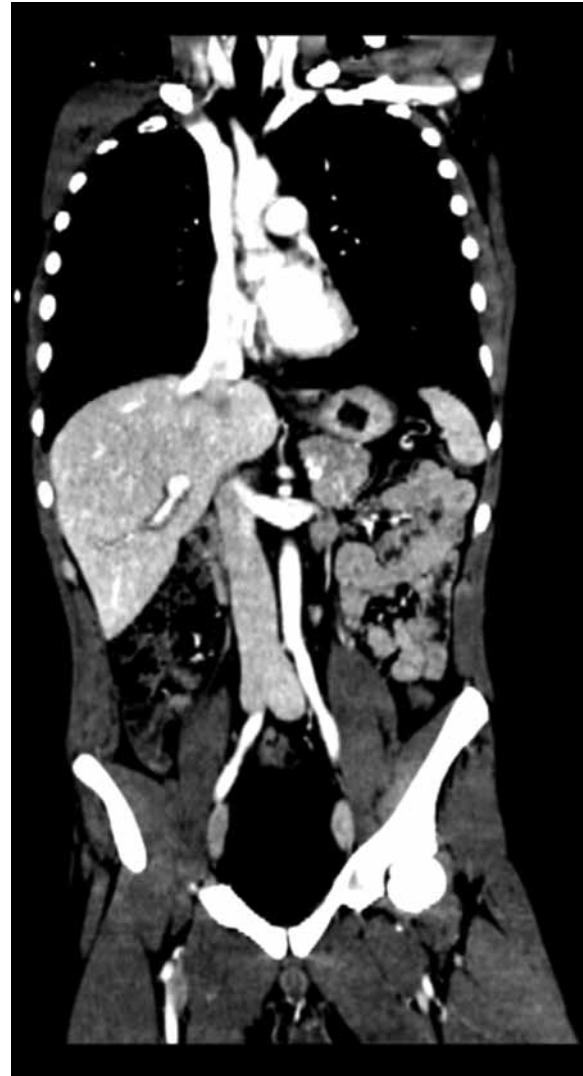

Vena cava muy dilatada. Su área de sección triplica el área de la aorta y normalmente son iguales. La hidratación ha sido excesiva.

(Viene de la página 204)