

Test radiológico

Dr. Claudio Cortés A.

HCUCH - Universidad del Desarrollo.

Algo atípico se muestra. ¿Qué es y cuál es su importancia?



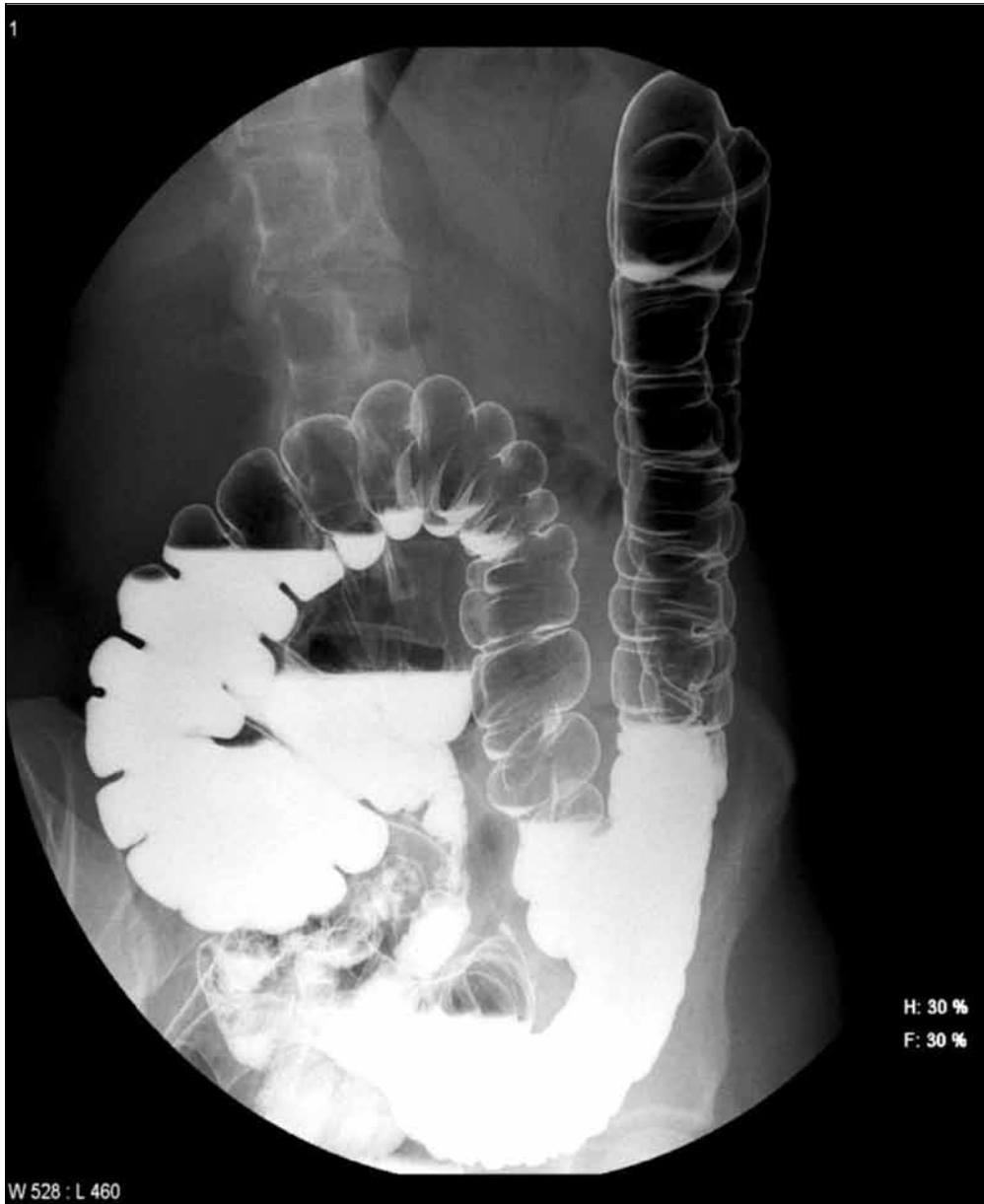

(Ver resultado en página 177)