

Test radiológico

Dr. Claudio Cortés A.

HCUCH - Universidad del Desarrollo.

El topograma muestra 2 hallazgos principales. ¿Cuáles son?



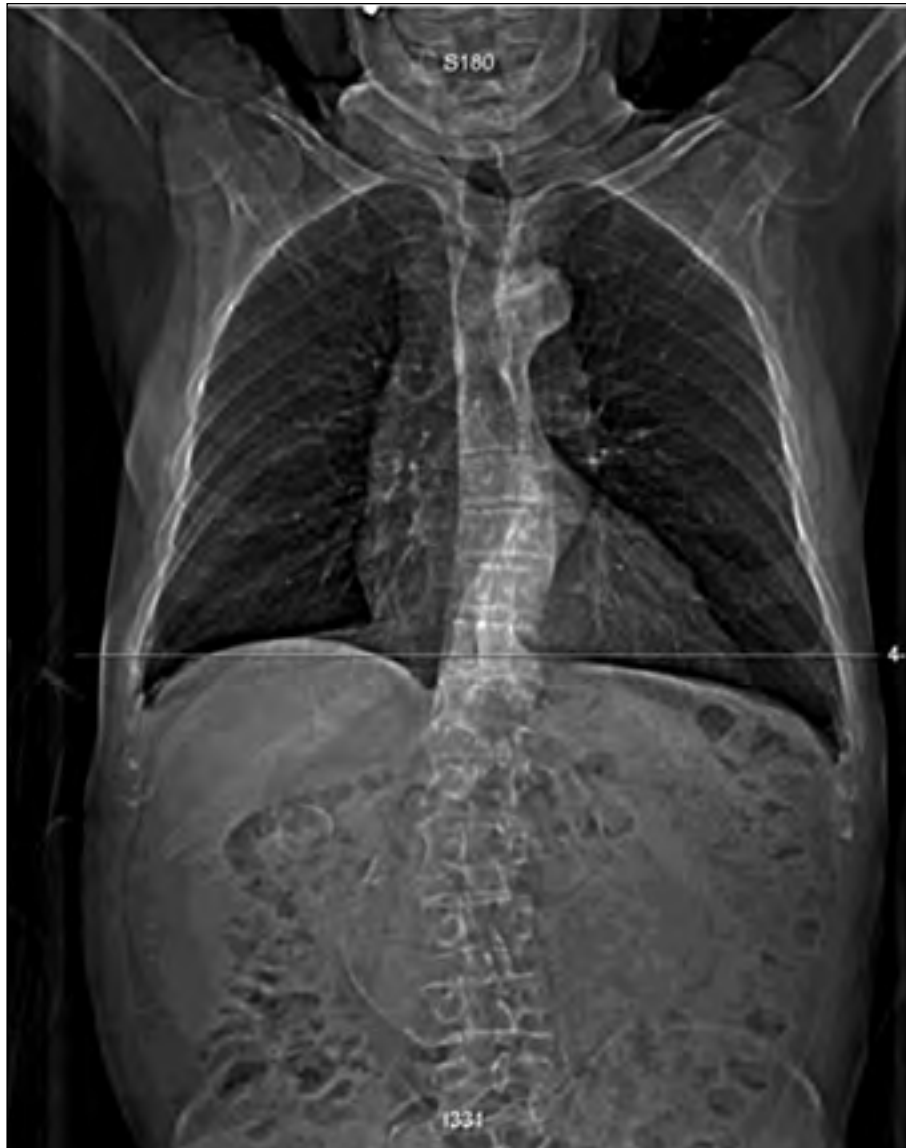

(Ver resultado en página 354)