

# Test radiológico

Vicente Salinas A.<sup>(1)</sup>, Solange Escobedo M.<sup>(1)</sup>, Rodrigo Palma C.<sup>(2)</sup>, Daniel Ríos Q.<sup>(2)</sup>

<sup>(1)</sup>Residente Radiología, HCUCH

<sup>(2)</sup>Unidad de Radiología Músculo-Esquelética, Centro de Imagenología, HCUCH

Paciente masculino de 23 años, sin antecedentes conocidos. Durante práctica deportiva presenta trauma en rodilla derecha con mecanismo de torsión. Se realiza radiografía de rodilla frontal y lateral.



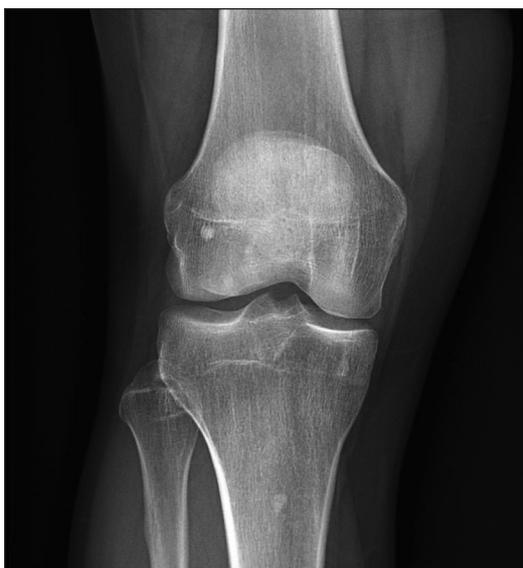

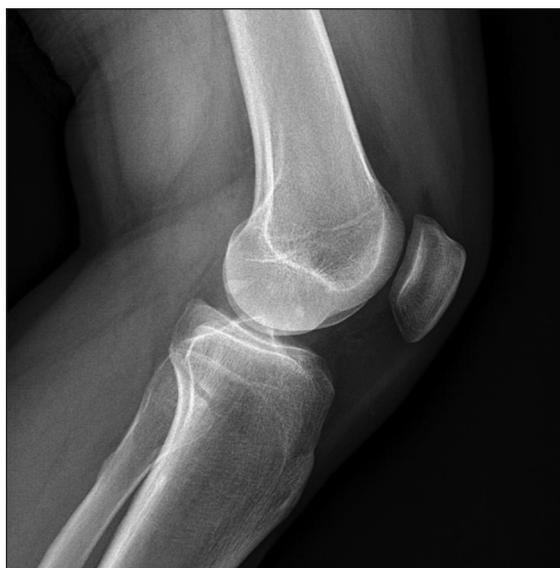

¿Cuál es el diagnóstico?

(Ver resultado en página 177)