

Test radiológico

Jerson Cea A.⁽¹⁾, Jorge Contardo P.⁽¹⁾, Daniel Rodríguez D.⁽¹⁾, Claudio Cortés A.^(1,2)

⁽¹⁾Centro de Imagenología, Hospital Clínico de la Universidad de Chile.

⁽²⁾Universidad del Desarrollo.

Paciente 31 años, sexo masculino. Se realiza radiografía de tórax por control de salud.
Determinar hallazgo:



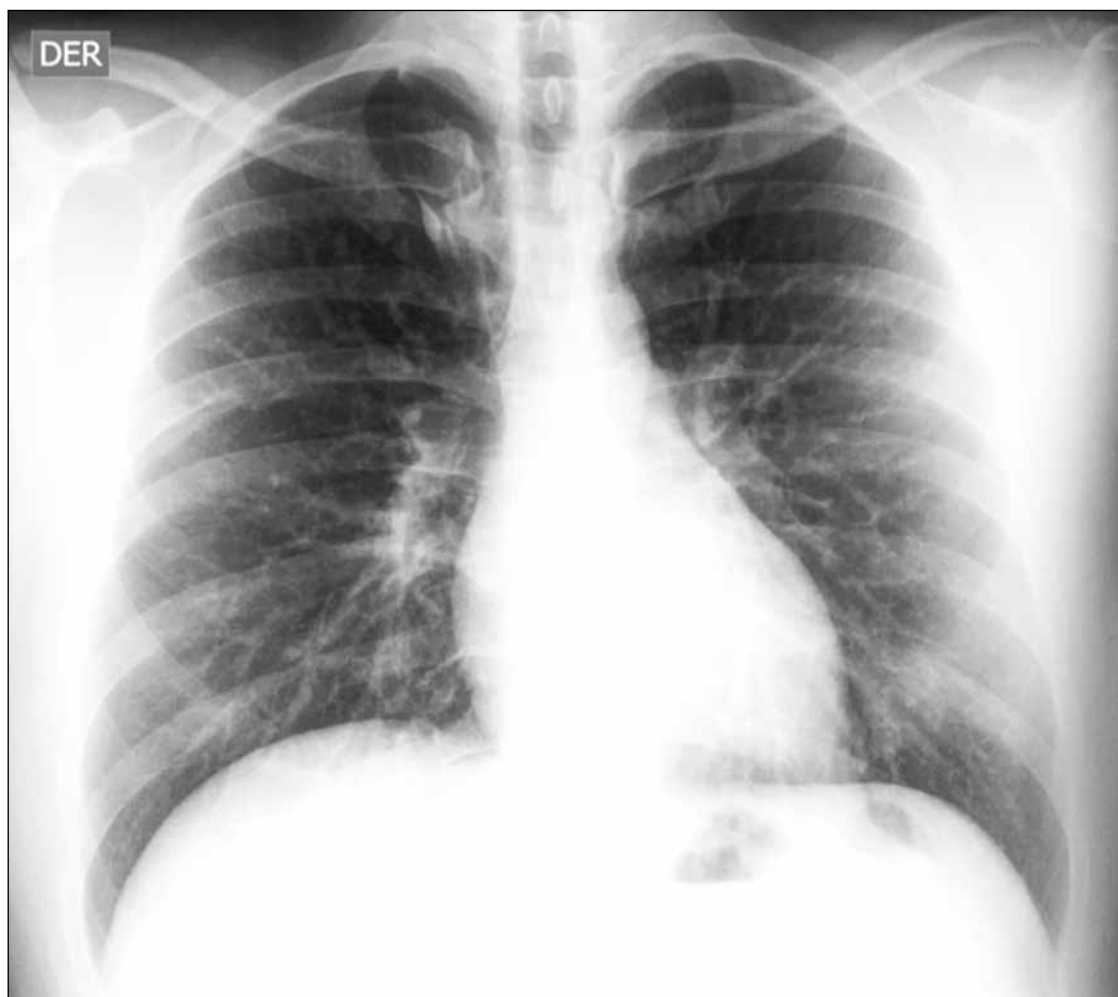

(Ver resultado en página 266)